治療の流れ：

舌は血管が豊富なので、切開時の出血が多い。(図5-3) 切開はエンパイアニードルとバイポーラを用いて止血を頻繁に行う必要がある。切開部の内部を縫合して舌表面を連続ブランケットステッチ法で縫合する。(図5-4) (図5-5)



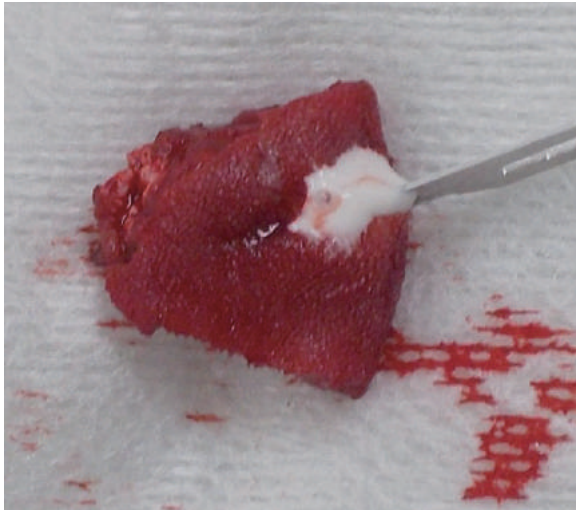

(図5-3)



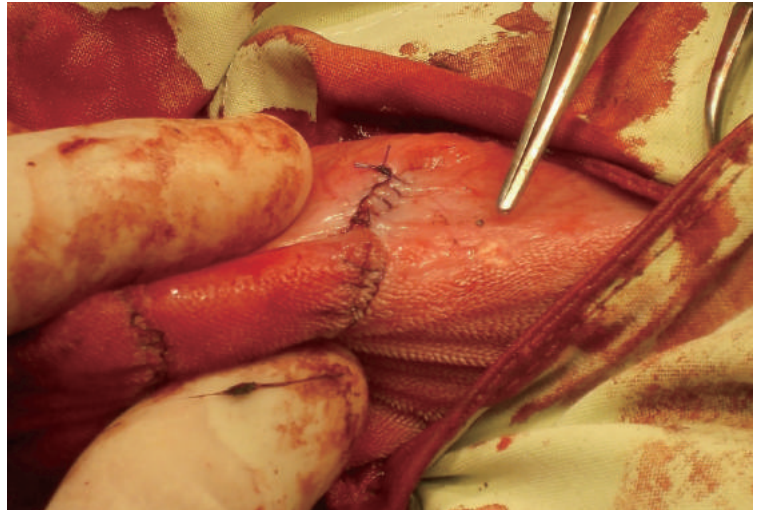

(図5-4)



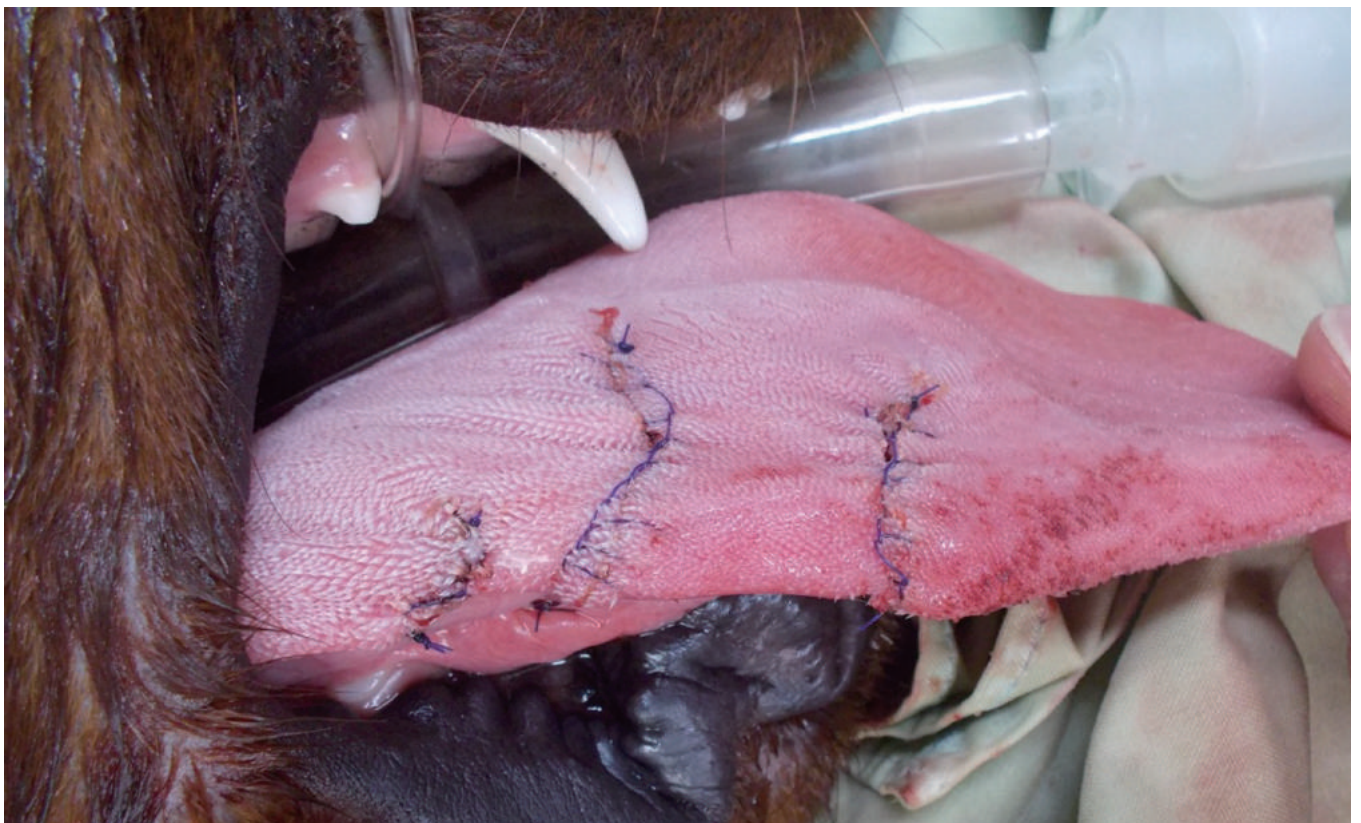

(図5-5)